



**Необходимость зубного протезирования у детей после раннего удаления молочных зубов**



?

уменьшению протяженности зубного ряда, развитию ассиметрии челюстей и, как следствие, возникновению дефицита места для прорезывания более крупных постоянных зубов.

?

развивается снижение высоты прикуса, происходит дистализация положения нижней челюсти и формирование в дальнейшем глубокого резцового перекрытия.

мешает полноценному пережевыванию пищи,

приводит к патологическим изменениям в височно-нижнечелюстном суставе.



,

?

( )



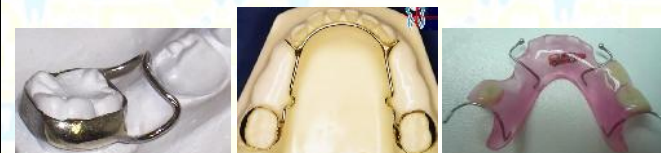

«

?»



